



Newsletter

#11 | L'ÉDITION DE RENTRÉE 2026

du Cabinet 111



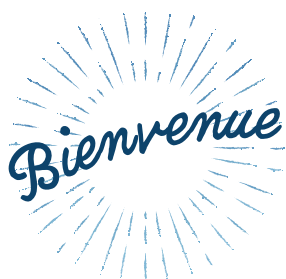

ACTUS CABINET

Chamboule tout ! LE 111 POURSUIT SON ÉLAN

La rentrée marque souvent le retour de l'énergie, des nouveaux projets et des belles perspectives. Au Cabinet 111, ces derniers mois ont été particulièrement riches, portés par une équipe qui s'agrandit, de nouvelles compétences qui se développent et une volonté constante d'améliorer la prise en charge de nos patients.

Cette période a également été marquée par de nombreux échanges scientifiques et projets de formation. Entre notre participation au meeting de ParoPlastic avec la venue du Dr Lorenzo Tavelli, figure internationale de la chirurgie plastique parodontale, et notre participation au congrès GLOBAL D « Les Lumières » à Florence consacré aux approches minimalement invasives en implantologie, nous poursuivons notre engagement : rester en mouvement, apprendre, partager et faire évoluer nos pratiques au bénéfice de nos patients.



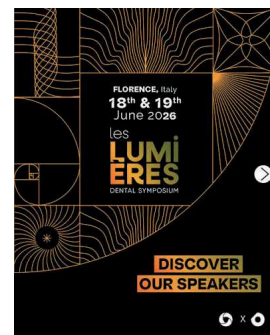

Nous sommes heureux de vous retrouver pour ce nouveau numéro du New 111 et de partager avec vous les actualités, projets et temps forts qui animent notre cabinet.



Ruliano des Bois

Parce que le soin passe aussi par l'émotion et l'émerveillement, le Cabinet 111 accueille pour les six prochains mois les œuvres de Ruliano des Bois, artiste rochelais au parcours singulier. À travers ses créations inspirées notamment de l'univers maritime, des cartes anciennes et du collage graphique, il développe un univers poétique et intimiste qui dialogue naturellement avec les espaces du cabinet. Une invitation à prendre le temps de regarder, de découvrir et de voyager autrement, le temps d'une consultation.

À nos nouvelles assistantes et secrétaires

L'équipe du 111 s'agrandit avec l'arrivée de Rafaële et Thilde, en contrat de professionnalisation.

Rafaële accompagne désormais le Dr Quentin Bierry dans les traitements parodontaux et les chirurgies muco-gingivales. Thilde rejoint l'équipe en tant qu'instrumentiste, permettant le travail à six mains lors des interventions, tout en assurant la photographie clinique et la captation vidéo des chirurgies. Nous sommes ravis de les accueillir et de les accompagner dans leur évolution au sein du cabinet.

Nous avons également accueilli deux nouvelles secrétaires, Carla et Charlotte, qui renforcent l'accueil et la coordination au sein du cabinet. Leur implication et leur dynamisme sont précieux pour continuer à vous accompagner avec toujours plus de réactivité et de qualité.

Bienvenue à toutes les quatre !

Formations

9 juillet 2026 - Villa 180°, L'Houmeau

Thème « **Préservation alvéolaire** » animée par le **Dr Maxime Figué**

Le gradient thérapeutique développé lors de notre dernière entrevue est une notion universelle applicable à la chirurgie. Dès lors que l'organe dentaire n'est plus conservable, nous nous devons de mettre en œuvre des moyens techniques simples pour préserver le capital osseux et gingival de nos patients.

En effet, la meilleure gestion chirurgicale s'articule autour du sujet de la préservation. Cette soirée fut l'occasion de développer à l'aide d'arbres diagnostiques et thérapeutiques les protocoles chirurgicaux actuels permettant de simplifier nos traitements de préservation et d'optimiser leurs résultats.

2 octobre 2026 - Domaine de Coureilles, La Rochelle
/ Parcours Praticien·ne

Thème « **Les analyses sanguines de routine à la rescousse du chirurgien-dentiste** » animé par le **Dr Réda Bounab**

/ Parcours Assistant·e

Thème « **Mieux maîtriser l'implantologie et la prothèse implantaire** » animé par les **assistantes du cabinet 111**



À propos d'un cas par le Dr Simon Raveau

CAS CLINIQUE : Repousser les limites de l'extraction-implantation immédiate

Ce cas illustre la prise en charge d'une incisive centrale maxillaire sévèrement compromise, présentant une perte osseuse terminale associée à une récession gingivale marquée.

Face à une situation habituellement considérée comme très défavorable à l'extraction-implantation immédiate, nous avons choisi de repousser les indications de cette approche grâce à une combinaison de techniques de reconstruction tissulaire avancées.

La dent a été remplacée selon un protocole d'extraction-implantation immédiate associé à une reconstruction alvéolaire de type IDR (Immediate

Dentoalveolar Restoration), développée par le Dr José Carlos Martins da Rosa. La technique d'IDR utilisée est plus spécifiquement la Triple Graft technique qui consiste à reconstruire immédiatement le volume osseux perdu à l'aide d'un greffon muco-cortico-spongieux autogène tubérositaire prélevé et adapté au défaut osseux, permettant de recréer l'architecture osseuse et gingivale vestibulaire.

Afin d'améliorer encore le biotype gingival et la stabilité des tissus dans le temps, un second apport conjonctif a été réalisé à l'aide de deux prélèvements tubérositaires. L'intervention a été menée selon un protocole de chirurgie entièrement guidée, garantissant un positionnement

implantaire précis et reproductible. Cette approche nous a permis de mettre en place, dès la fin de l'intervention, une couronne provisoire transvissée en zircone. Au-delà de son rôle esthétique immédiat, cette provisoire a servi de support aux sutures suspendues, permettant le maintien et la traction coronaire des tissus mous tunnelisés.

Cette combinaison de techniques chirurgicales et prothétiques illustre les possibilités actuelles de **l'implantologie moderne pour préserver, reconstruire et optimiser l'esthétique** dans des situations autrefois considérées comme très défavorables.



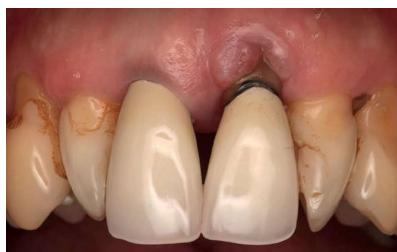

1. Situation initiale



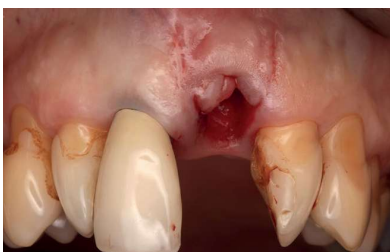

2. Extraction et pose de l'implant avec guide



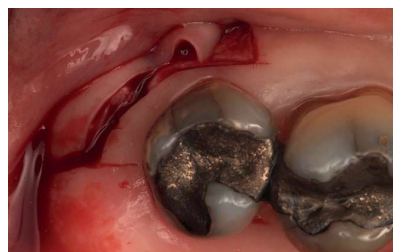

3. Prélèvement tubérositaire Triple Graft



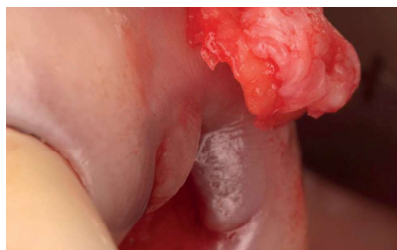

4. Essayage et adaptation du Triple Graft



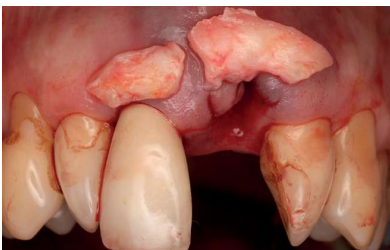

5. Greffons conjonctifs tubérositaire tunnelisés



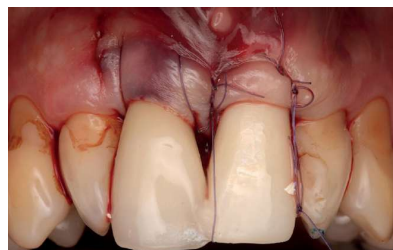

6. Tunnel tracté coronairement autour de la couronne provisoire en full zircone



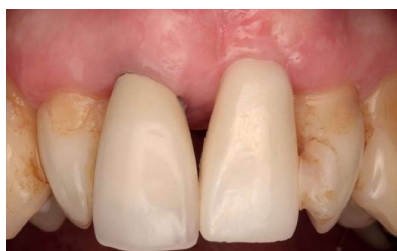

7. Validation implantaire à 6 mois



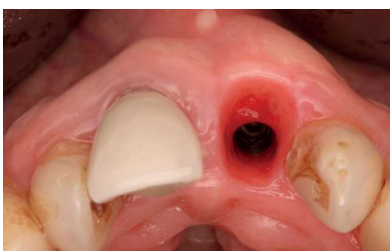

8. Patient réadressé pour la réalisation de la couronne d'usage



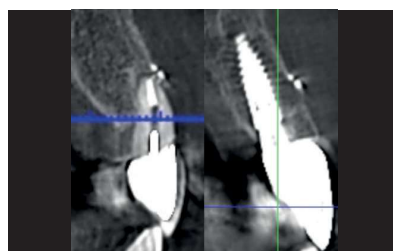

Radiographie pré opératoire et à 6 mois