Images de cancer de l'endomètre lors d'une hystéroscopie



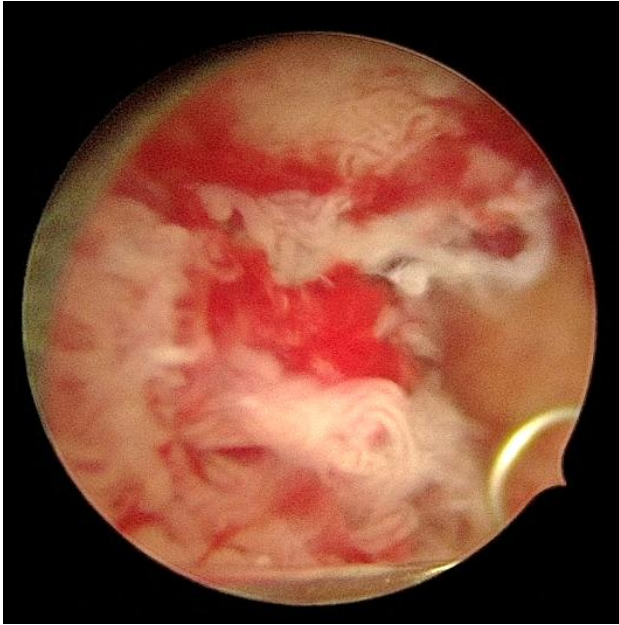

Endomètre irrégulier et épais
du bord droit de la cavité de l'utérus



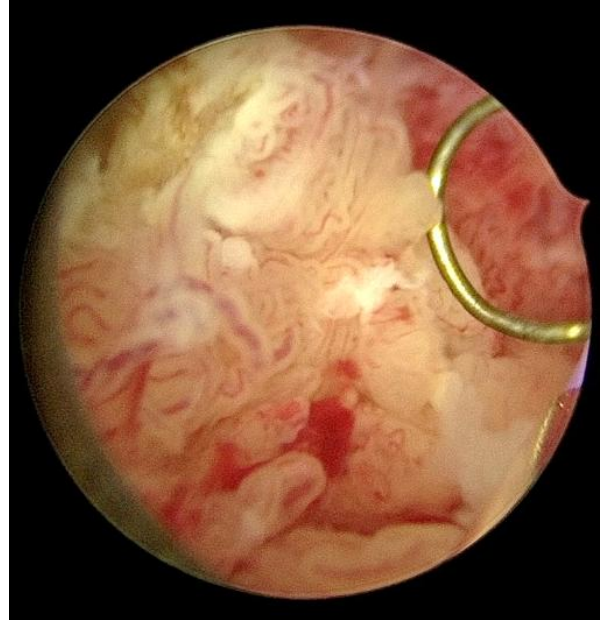

Hypervascularisation du cancer
de l'endomètre



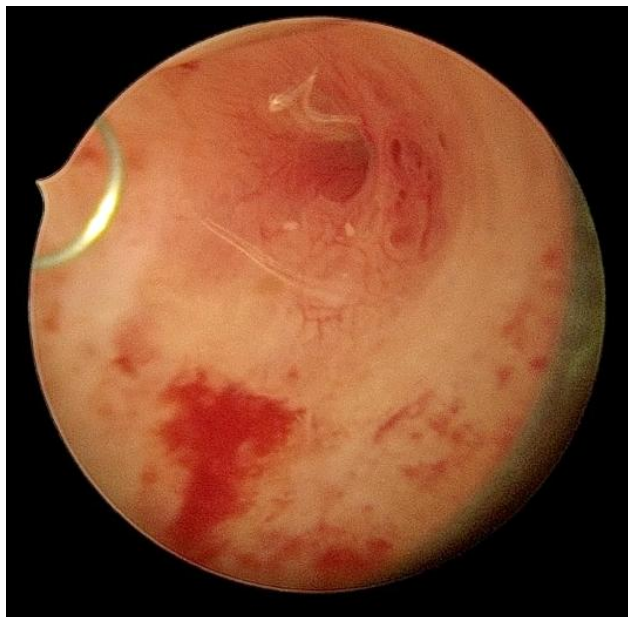

Bord et ostium gauches normaux de l'utérus