Enddarm (Rektum)

Der Enddarm oder Mastdarm (Rektum) bildet mit einer Länge von etwa 15 cm den Abschluss des unteren Verdauungstrakts und mündet im Analkanal und schliesslich im After (Anus). Der Enddarm ist im kleinen Becken unterhalb der Bauchhöhle gelegen und wird von Fettgewebe, seiner Darmwurzel, umgeben.



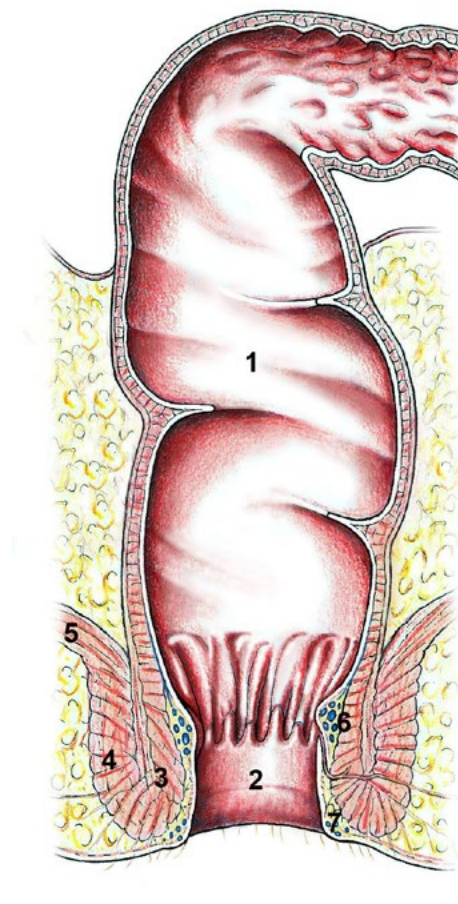

1. Enddarm
2. Analkanal
3. Innerer Schliessmuskel
4. Äusserer Schliessmuskel
5. Muskulärer Beckenboden
6. Innere Hämorrhoiden
7. Äussere Analvenen

Zur besseren Übersicht ist der After im Bild offen dargestellt.

Der unterste Drittel ist vom Schliessmuskelapparat umgeben, dem eigentlichen Kontinenzorgan. Auf dieser Höhe befinden sich auch die Venengeflechte, die bei Vergrösserung zu Hämorrhoiden werden. Der Enddarm sammelt den Stuhl bis Stuhldrang empfunden wird. Bei der Stuhlentleerung (Defäkation) erschlaffen die Schliessmuskeln und der Darm kann sich entleeren. Der Analkanal, der Schliessmuskelapparat und die Venengeflechte dienen vor allem der Stuhl- und Windkontinenz und kontrollieren in einem komplizierten Mechanismus die Stuhlentleerung.